



CLÍNICA  
LA SAGRADA  
FAMILIA

# CASO DEL MES

**SERVICIO: HEMODINAMIA**

# DICIEMBRE 2014



Varón, 25 años.

Trauma en región torácica 6 meses antes.

Presenta cuadro de debilidad en hemicuerpo izquierdo y dificultad para hablar (hemiparesia izquierda + disartria). Mejora de los síntomas y acude a la urgencia aproximadamente 48hs después. Al momento de ingreso presenta leve debilidad en hemicuerpo izquierdo (NIHSS 3).

Doppler de vasos de cuello: sin particularidades.

RNM de cerebro: restricción en la difusión en región capsular derecha y trombo en arteria cerebral media derecha proximal.



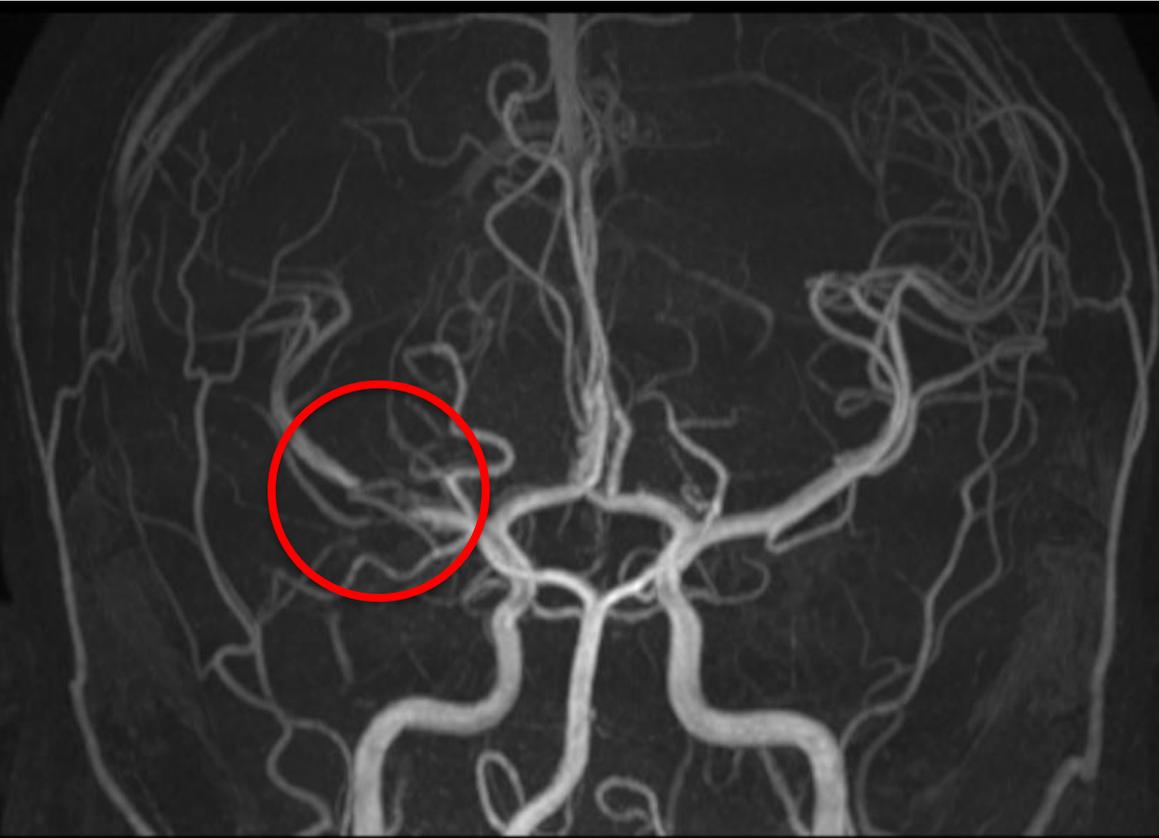

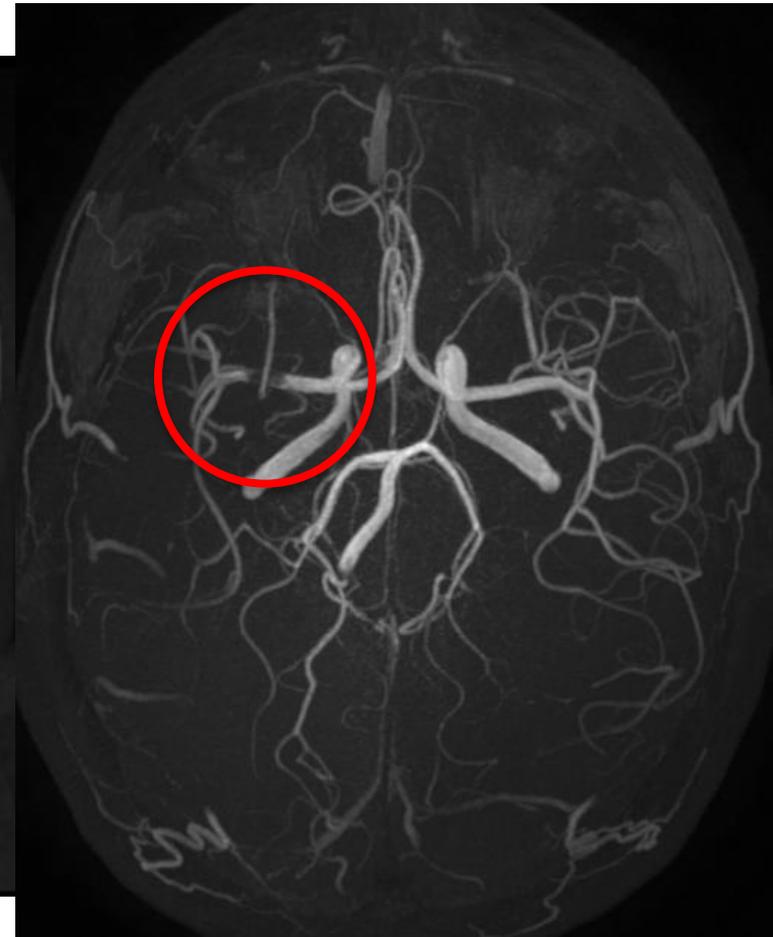

AngioRNM de cerebro mostrando trombo en arteria cerebral media derecha



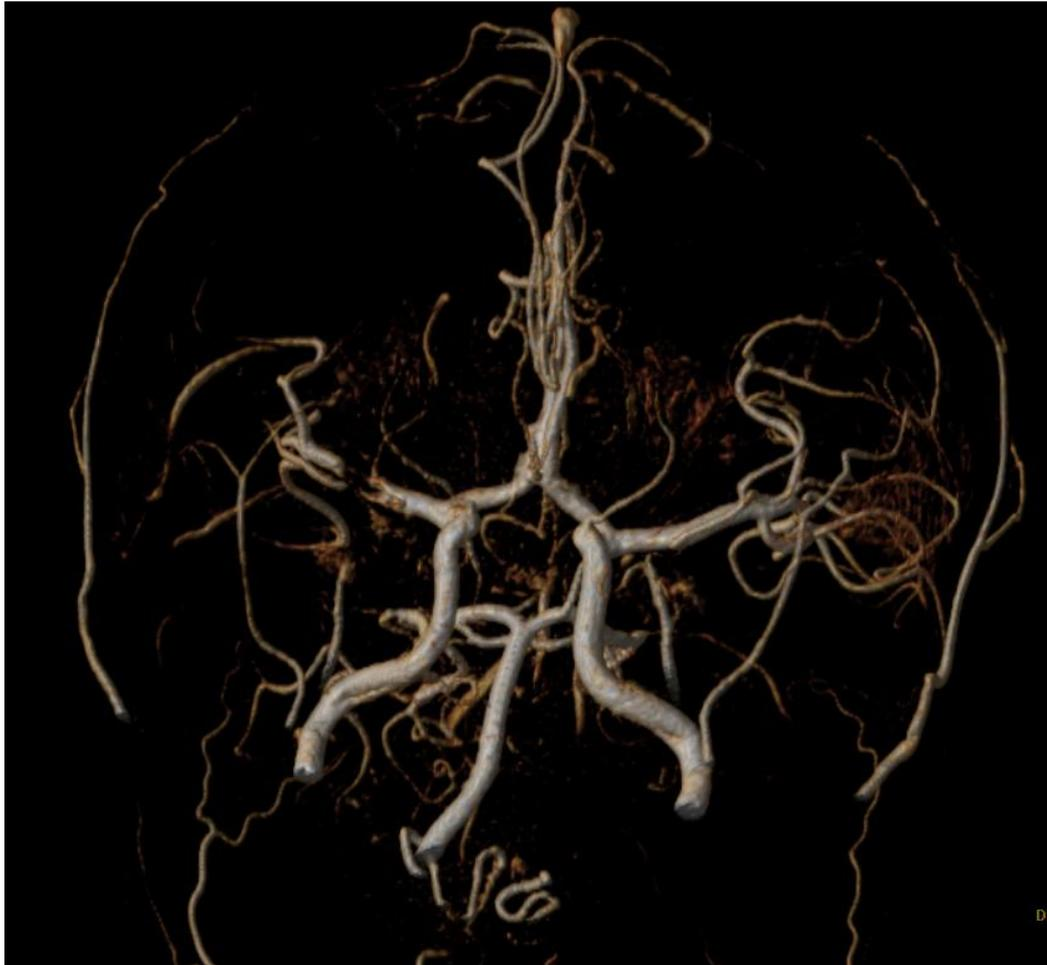

AngioRNM 3D mostrando trombo en arteria cerebral media derecha



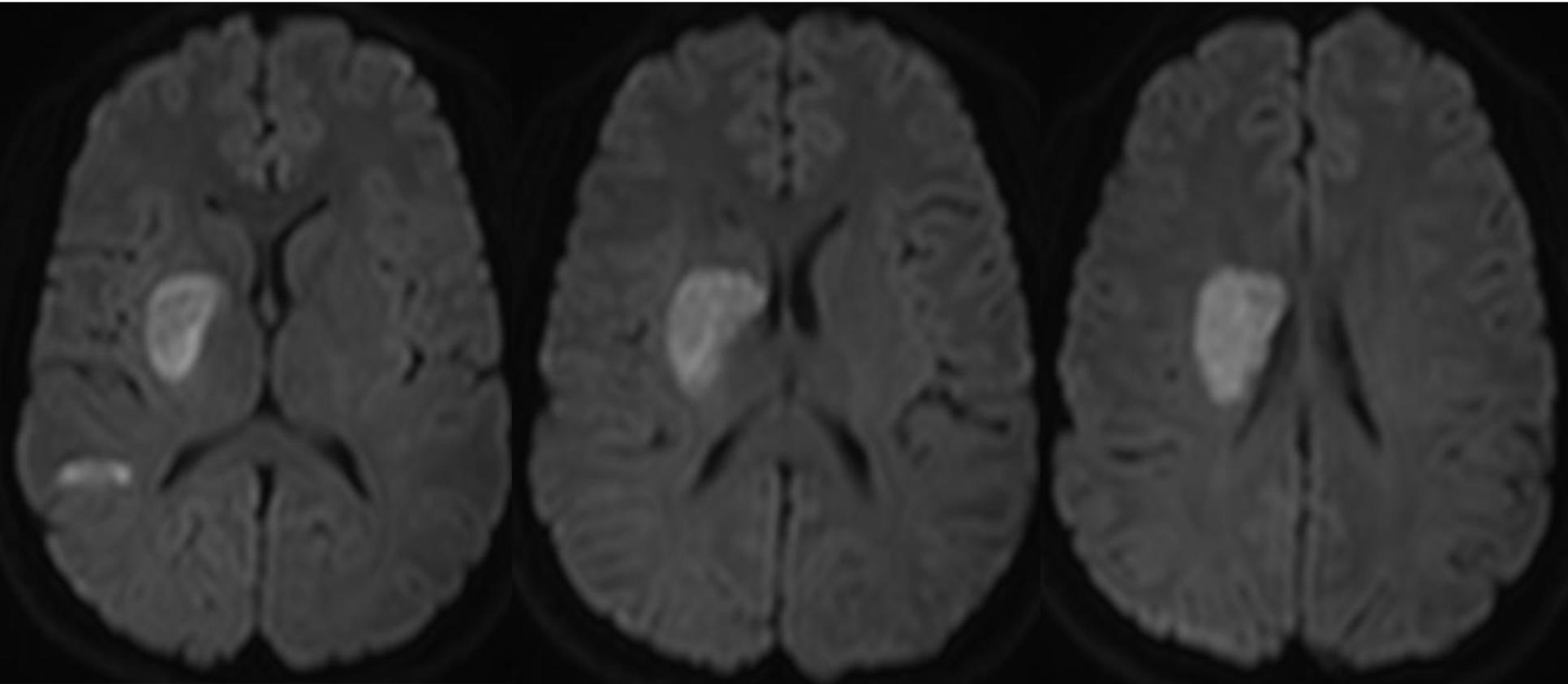

Secuencia de difusión mostrando area de infarto en región capsular derecha



**Angio RNM de vasos supra aórticos:** aneurisma de 38mm de diámetro en el tronco arterial braquiocefálico próximo a su bifurcación, con trombo mural.

**Ecocardiograma transesofágico:** foramen oval permeable.  
Ecodoppler de miembros inferiores: sin particularidades.

**Tratamiento:** doble antiagregación con AAS y Clopidogrel y tratamiento endovascular del aneurisma de tronco braquiocefálico.



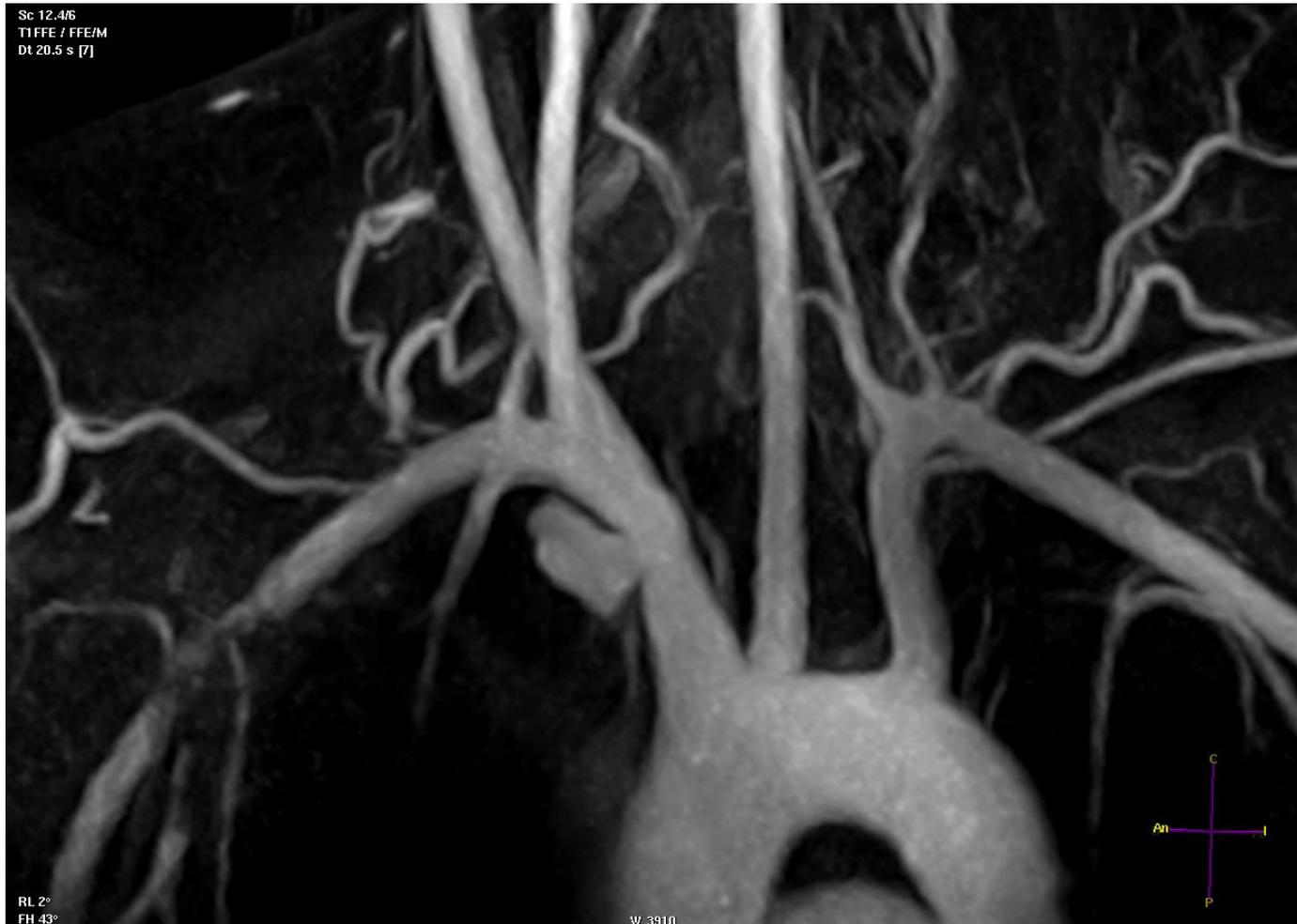

AngioRNM de vasos supra aórticos mostrando aneurisma en tronco braquiocefálico



CLÍNICA  
LA SAGRADA  
FAMILIA



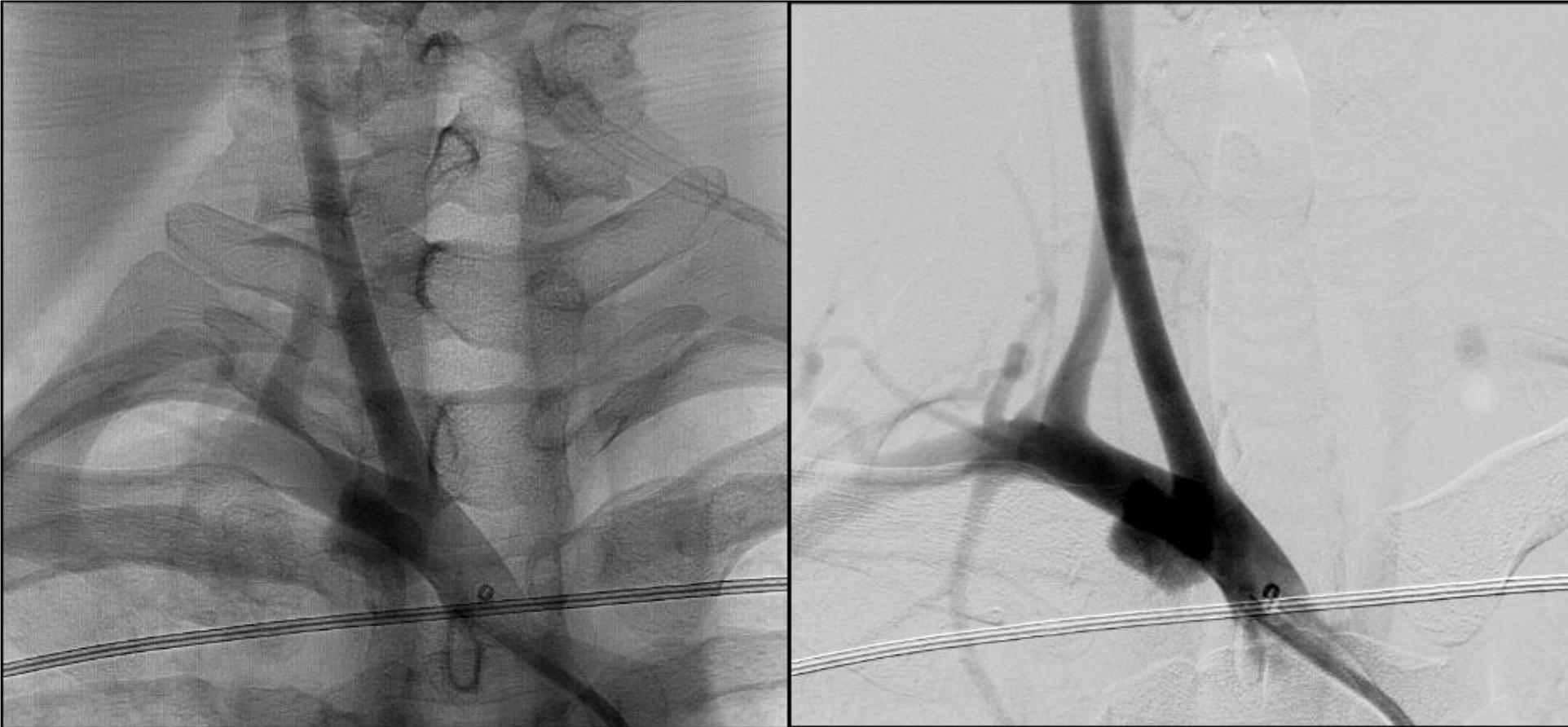

PRE TRATAMIENTO



CLÍNICA  
LA SAGRADA  
FAMILIA



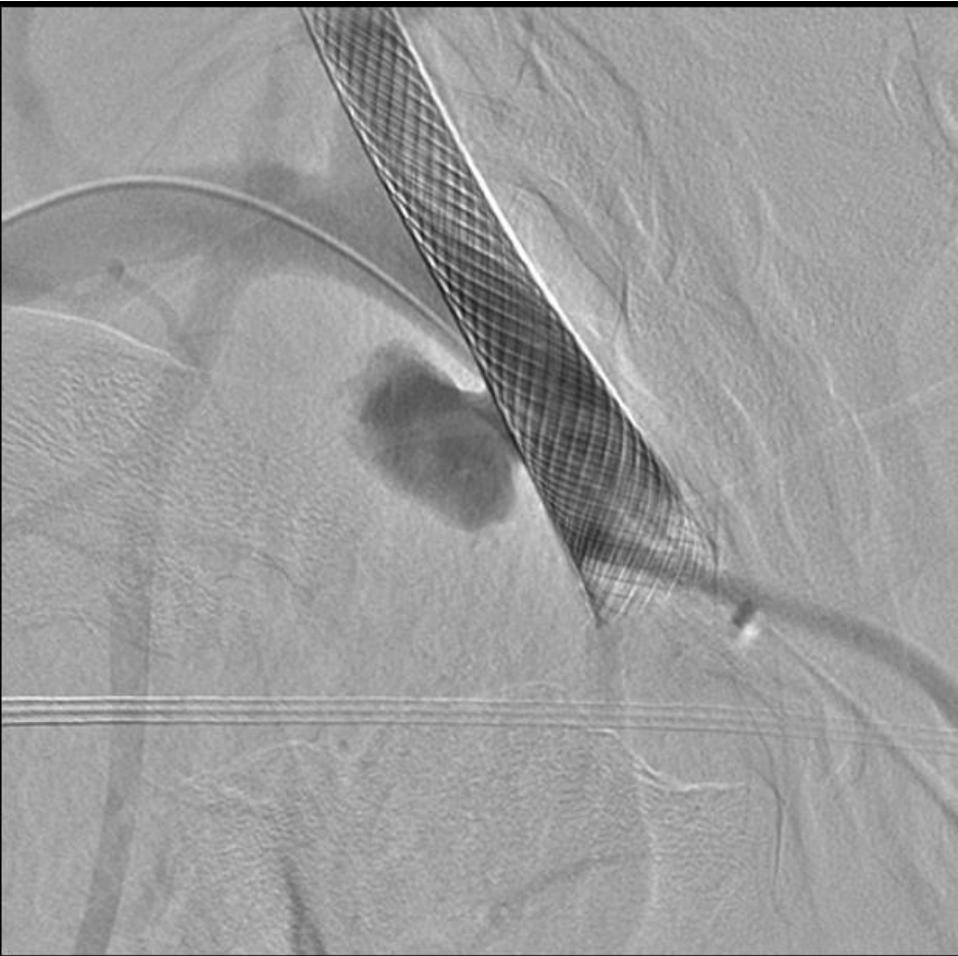

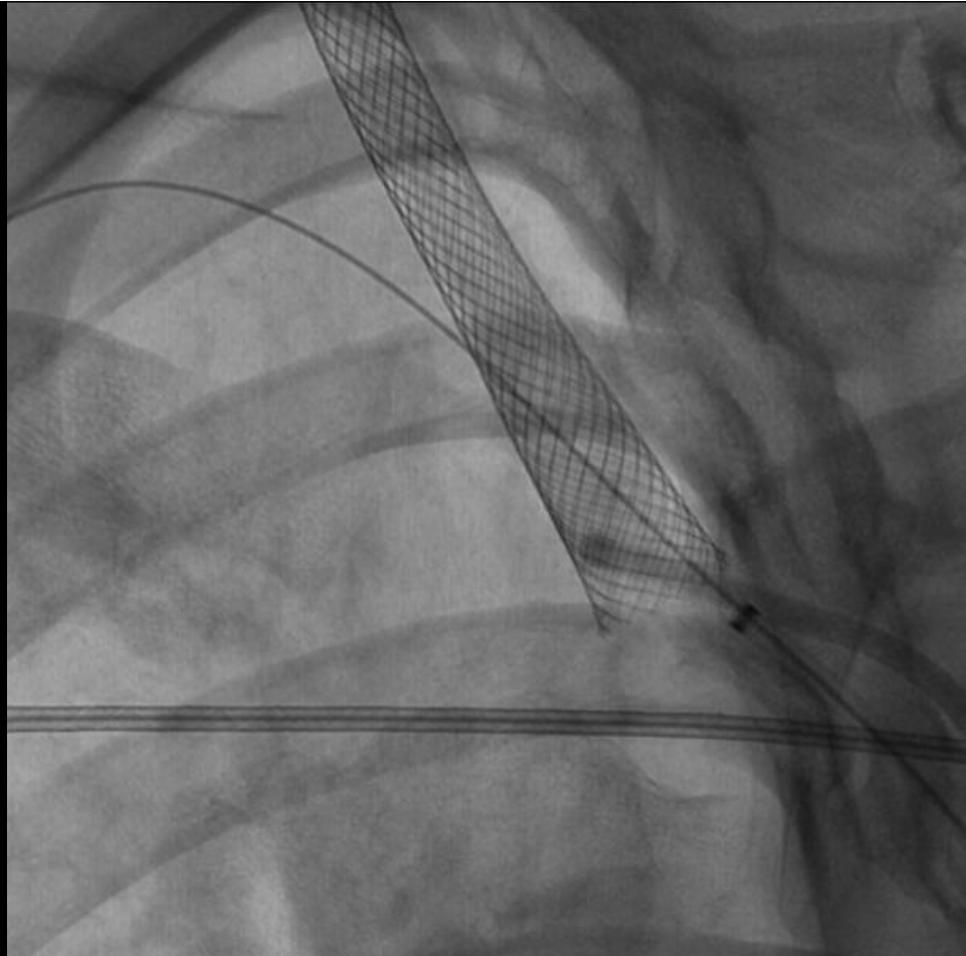

POST TRATAMIENTO CON STENT



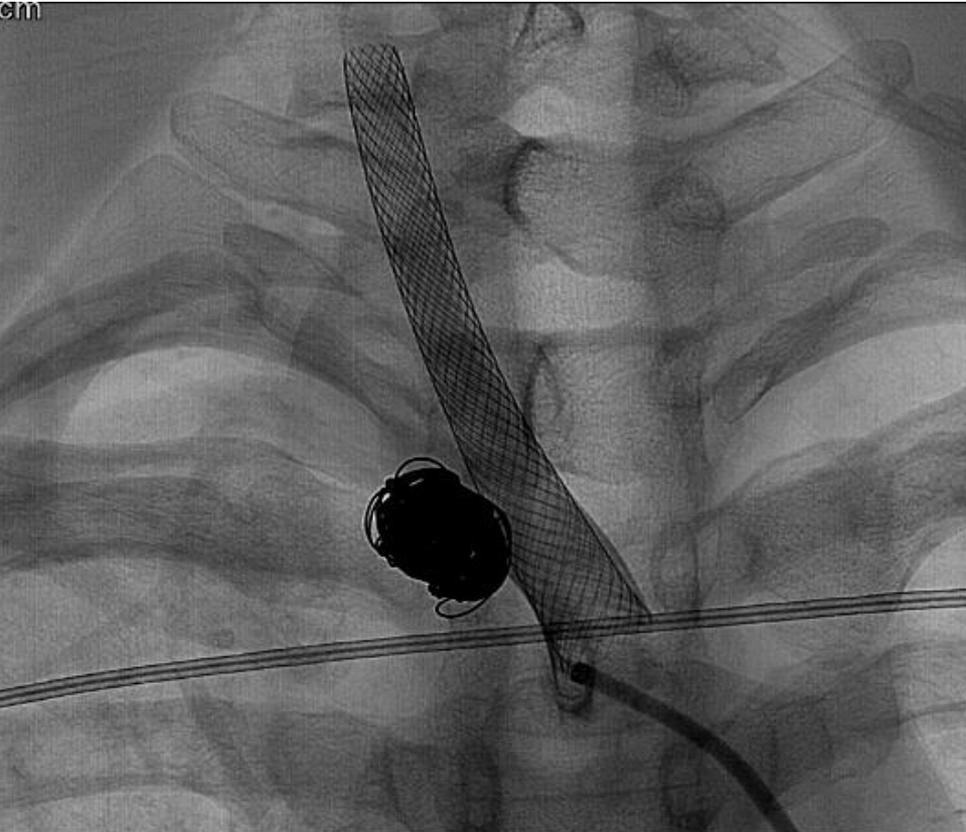

TRONCO BRAQUICEFALICO DER FTE.POST EMBOLIZACION



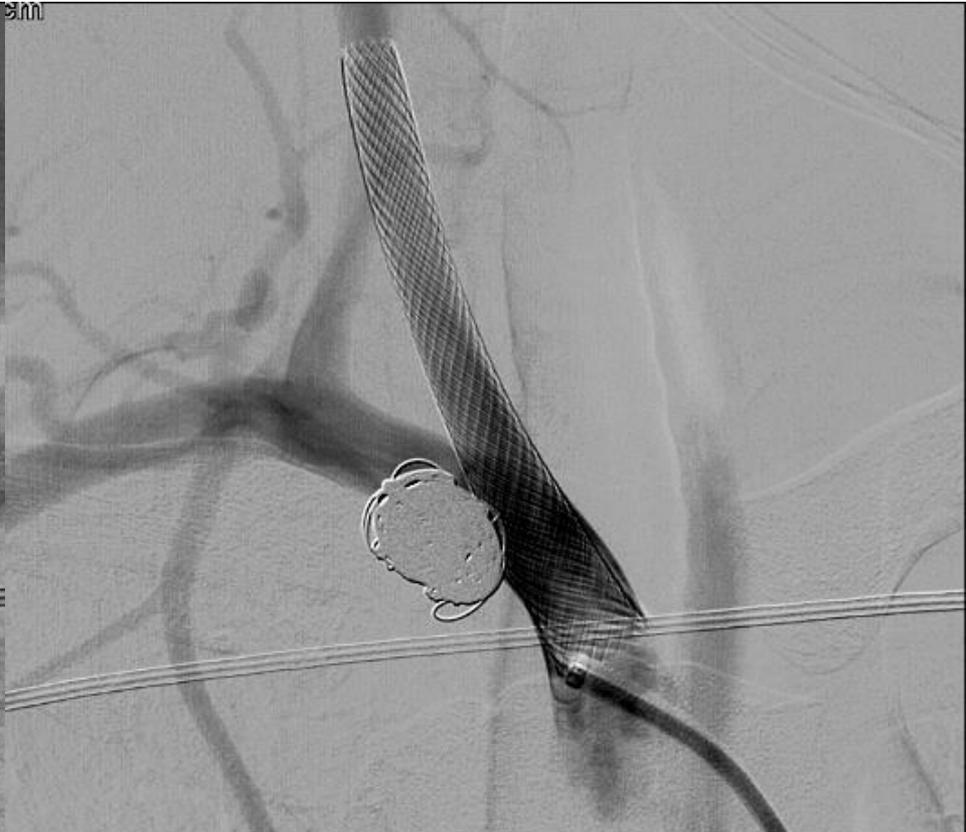

TRONCO BRAQUICEFALICO DER FTE.POST EMBOLIZACION

## POST TRATAMIENTO CON STENT Y COILS



CLÍNICA  
LA SAGRADA  
FAMILIA

Angio RNM de control 7 días luego del inicio de los síntomas: recanalización de la arteria cerebral media derecha.

**Resolución completa de los síntomas. Sin deficit neurológico – NIHSS 0.**



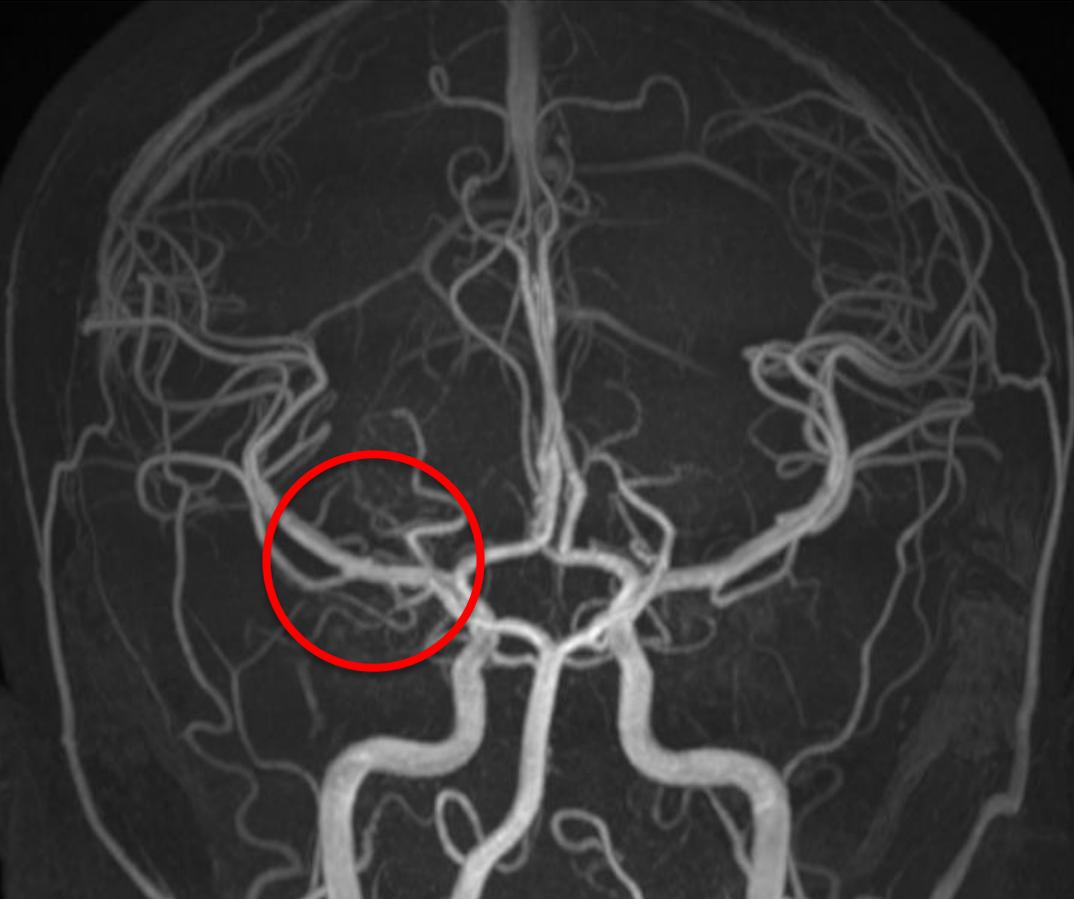

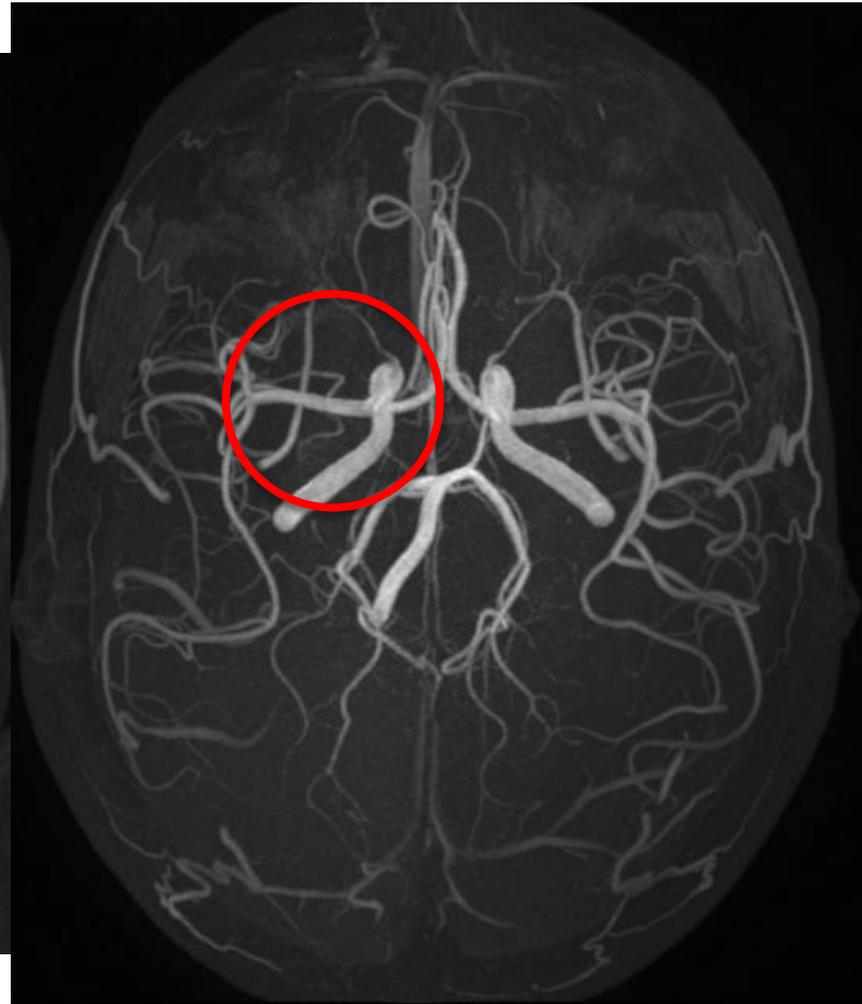

AngioRNM de cerebro mostrando recanalización de arteria cerebral media derecha



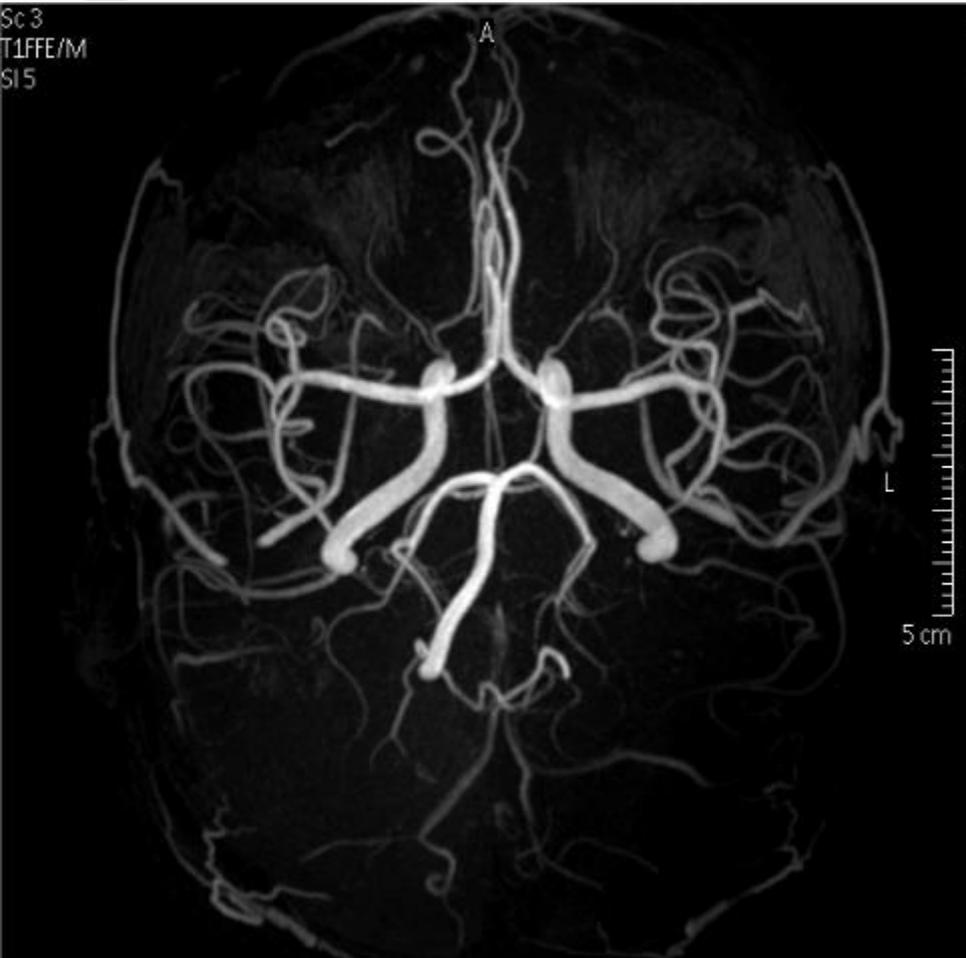

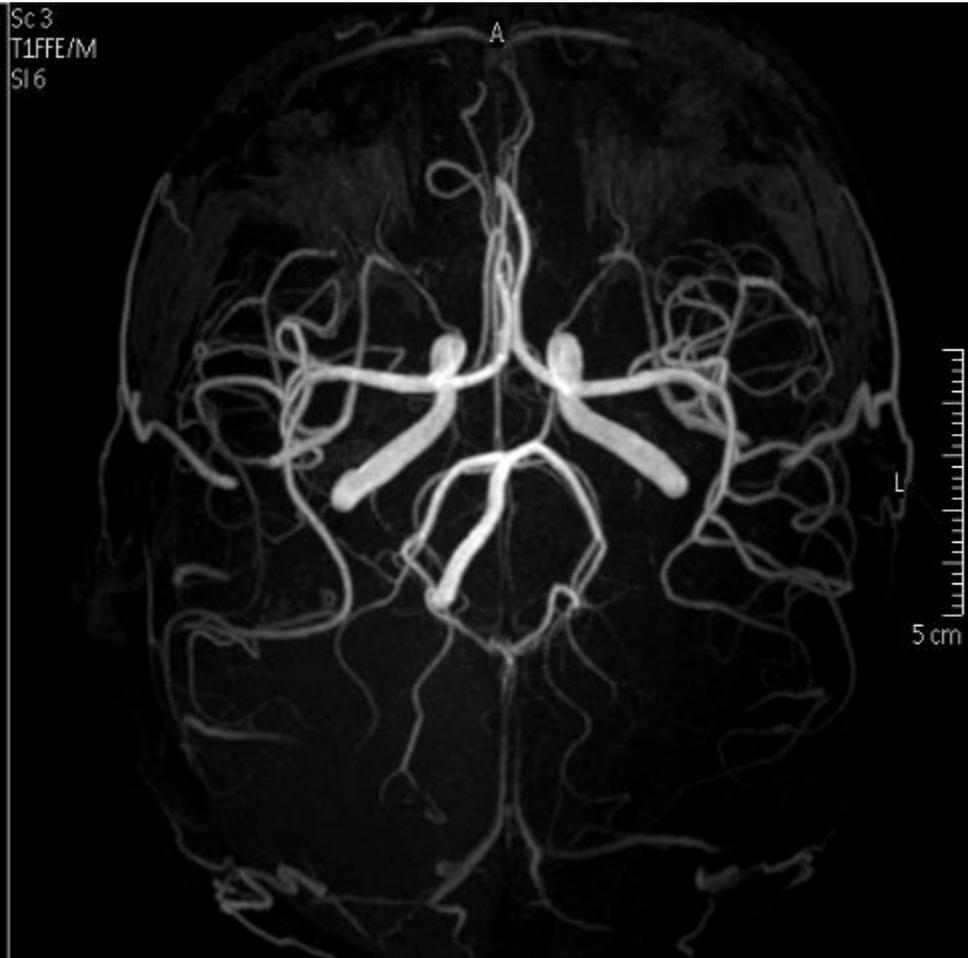

AngioRNM mostrando recanalización de arteria cerebral media derecha 3 meses después